

Plataforma de IA

powered by   PRORADIS

Parceiro em destaque:

Desenvolve as soluções de inteligência artificial afim de melhorar a tomada de decisões no ambiente médico hospitalar através de sistemas de triagem, auxílio diagnóstico e exploração inteligente de bancos de dados.

Features:

A inteligência artificial de análise de exames é capaz de diagnosticar e de triar patologias graves em exames de raio-x de tórax, e ECG. A nossa solução de NLP possui a habilidade de extrair os dados estruturados de textos livres, como a dos laudos de radiologia.

Emma - Achados em raio-X de tórax



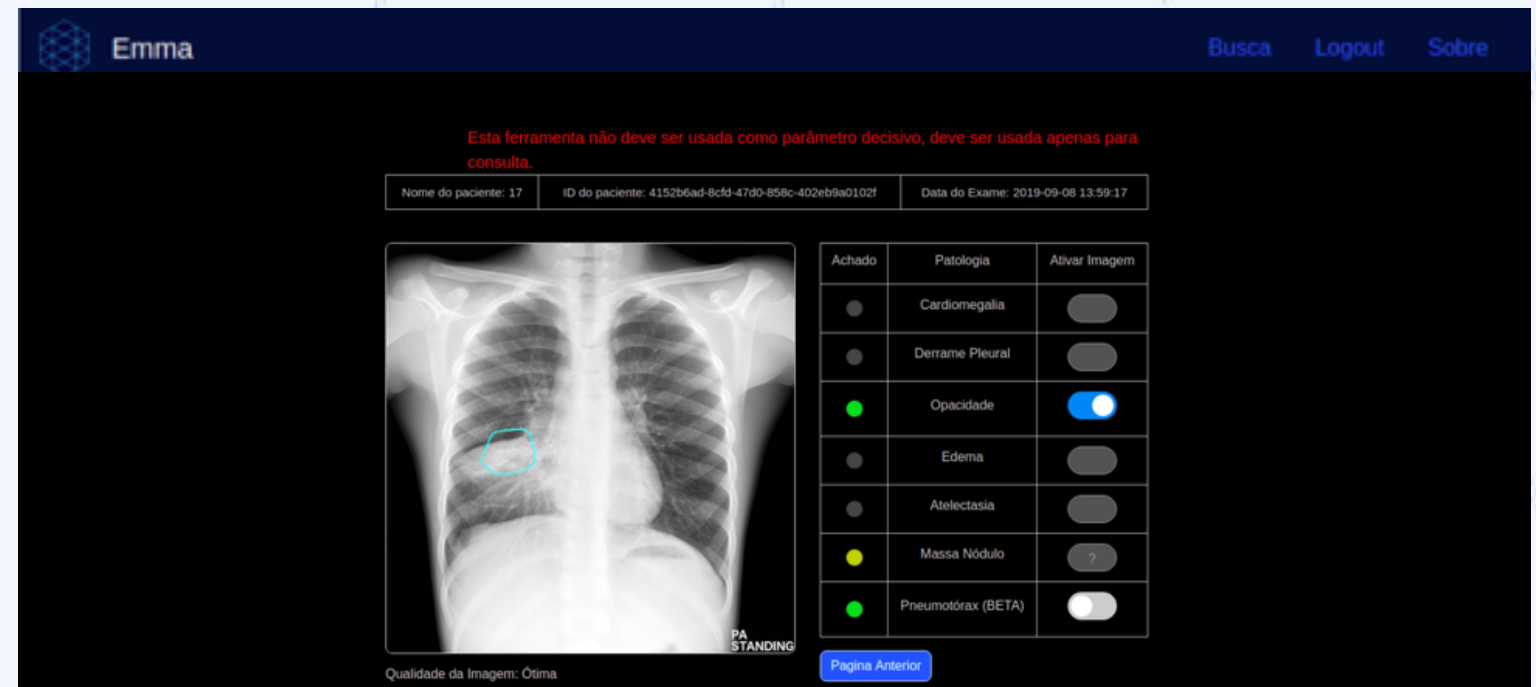

harpiA - NPL

Report Classification				
Frase	Tipo	Alerts	Conceitos	Medida
TOMOGRAFIA COMPUTADORIZADA DO TÓRAX	Normal ou Neutro	N/A	N/A	N/A
TÉCNICA	Normal ou Neutro	N/A	N/A	N/A
Os cortes tomográficos computadorizados foram obtidos em série única, sem a utilização de contraste iodado intravenoso.	Normal ou Neutro	N/A	N/A	N/A
RELATÓRIO	Normal ou Neutro	N/A	N/A	N/A
Traqueia, brônquios principal e lobares párvulos.	Normal ou Neutro	N/A	N/A	N/A
Moderado pneumotórax à esquerda, promovendo atelectasia compressiva do parênquima pulmonar adjacente e desvio contralateral do mediastino.	Alterada	Pneumotórax	atelectasia compressiva contralateral devido esquerda mediastino moderado parênquima pulmonar pneumotórax	N/A
Não se identificam linfonodomegalias mediastinais.	Normal ou Neutro	N/A	N/A	N/A
Coração e grandes vasos do mediastino com dimensões preservadas.	Normal ou Neutro	N/A	N/A	N/A